

ENTENDENDO SEU EXAME DE ULTRASSONOGRAFIA OBSTÉTRICA

A ultrassonografia é uma tecnologia amplamente aceita na área da saúde, pois não utiliza radiação ionizante e não é invasiva, sendo assim, não causa danos, o que a torna uma ferramenta segura para a mulher e o feto (Marotti *et al.*, 2013).

OBJETIVO

Compreender a linguagem técnica utilizada nos resultados dos exames de ultrassonografia obstétrica durante o acompanhamento da gravidez.

AUTORES



Sandra do Nascimento Ribeiro Flauzino

Dr. Valdecyr Herdy Alves

Dra. Bianca Dargam Gomes Vieira

Dr. Diego Pereira Rodrigues

Ma. Raquel Dias Botelho Borborema

Ma. Stephanie V. P. M. Cavalcante

Antônia Viviane Menezes Souza

Daniela Sandy Silva de Souza

Arte: Maria Clara do Nascimento Flauzino

Referências

ABUHAMAD, A. M. D. **Ultrassonografia em ginecologia e obstetria: uma abordagem prática**. Norfolk: Eastern Virginia Medical School, 2014.

MAROTTI, J. *et al.* Recent advances of ultrasound imaging in dentistry – a review of the literature. **Oral Surgery, Oral Medicine, Oral Pathology and Oral Radiology**, v. 115, n. 6, p. 819-832, 2013.



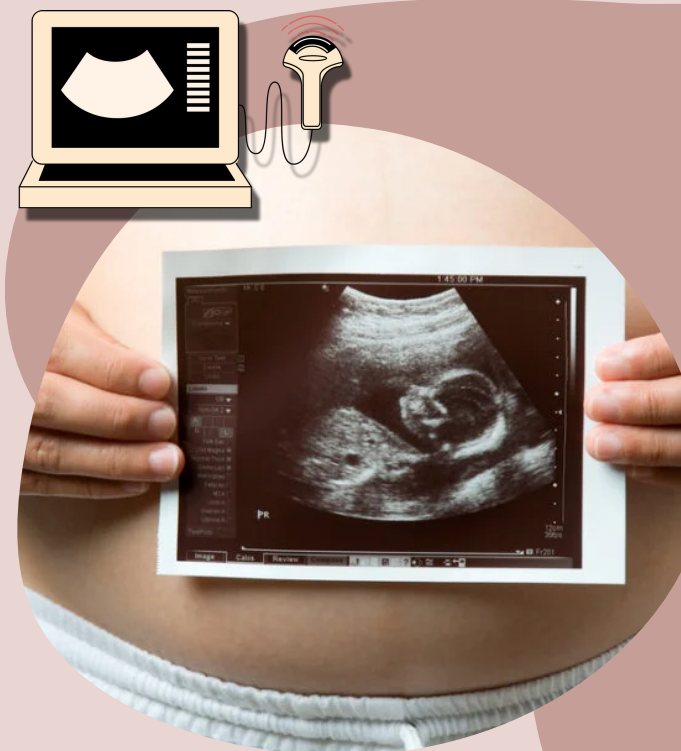

ULTRASSONOGRAFIA OBSTÉTRICA AOS OLHOS DA GESTANTE

GRAVIDEZ TÓPICA E ECTÓPICA



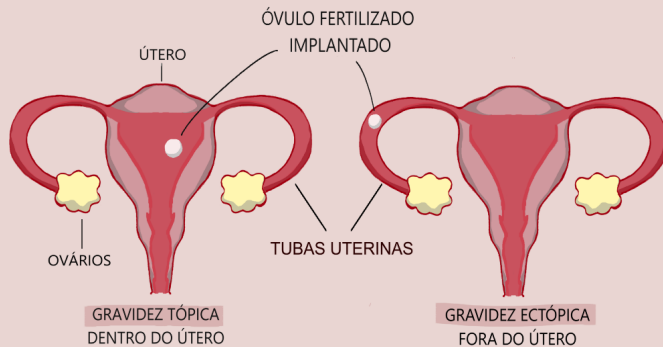

SITUAÇÃO FETAL

Diz respeito ao ângulo do bebê em relação a mãe e ao útero.



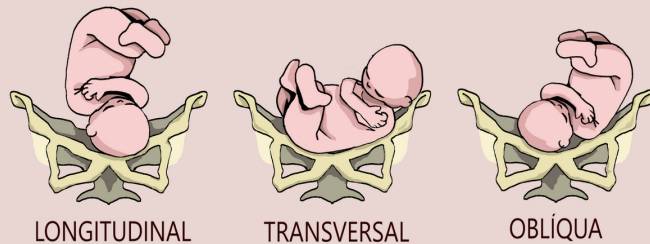

LÍQUIDO AMNIÓTICO

É o líquido que envolve o bebê, protege e favorece seu desenvolvimento.

Avalia o maior bolsão de líquido amniótico (MBV) livre de cordão e partes fetais.

APRESENTAÇÃO FETAL

É a região do bebê que se encontra mais próxima da bacia da mãe.



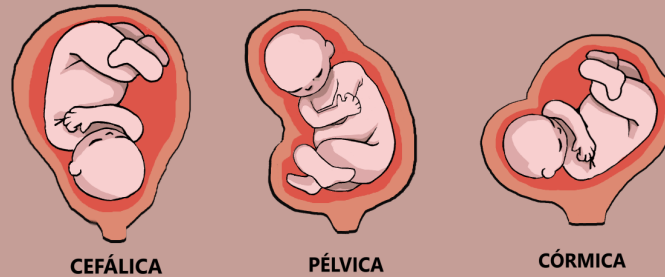

PLACENTA



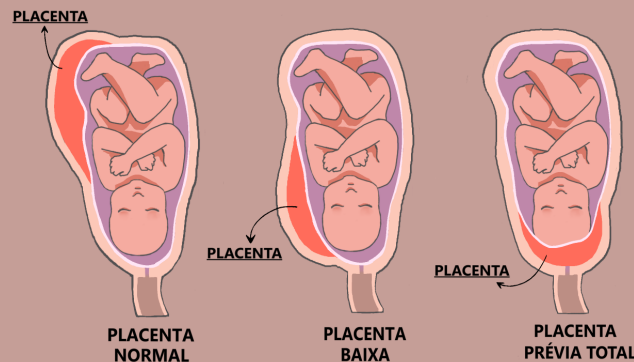

BATIMENTOS CARDÍACOS FETAIS (BCF)

Rítmico: Contração regular do coração.

Frequência: Número de vezes em que o coração bate em um minuto.

MOVIMENTOS FETAIS

Movimentos do feto dentro do útero. Inicia por volta da 8ª semana de gestação e percebidos pela mãe entre a 18ª e a 25ª semana de gestação. Indica a saúde e desenvolvimento do feto.

MOVIMENTOS RESPIRATÓRIOS

Treinamento importante a partir de 13ª e 14ª semanas de gestação para o desenvolvimento do sistema respiratório, inalando e expelindo o líquido amniótico em vez de ar.