Estudo de Casos Manejo Clínico de Amamentação

**GABRIELA DOS SANTOS AZEVEDO, BIANCA DARGAM GOMES VIEIRA, VALDECYR HERDY ALVES,
DIVA CRISTINA MORETT ROMANO LEÃO E DIEGO PEREIRA RODRIGUES.**

UNIVERSIDADE FEDERAL FLUMINENSE
ESCOLA DE ENFERMAGEM AURORA DE AFONSO COSTA
DEPARTAMENTO ENFERMAGEM MATERNO - INFANTIL E PSIQUIÁTRICO
PROJETO DE ENSINO: PRODUÇÃO DE MATERIAIS E ESTRATÉGIAS DIDÁTICAS NA
DISCIPLINA ENFERMAGEM EM SAÚDE DA MULHER III
GP MATERNIDADE: CIÊNCIA DO CUIDADO EM SAÚDE DA MULHER
AUTORES: GABRIELA DOS SANTOS AZEVEDO, BIANCA DARGAM GOMES VIEIRA,
VALDECYR HERDY ALVES, DIVA CRISTINA MORETT ROMANO LEÃO E DIEGO PEREIRA
RODRIGUES.





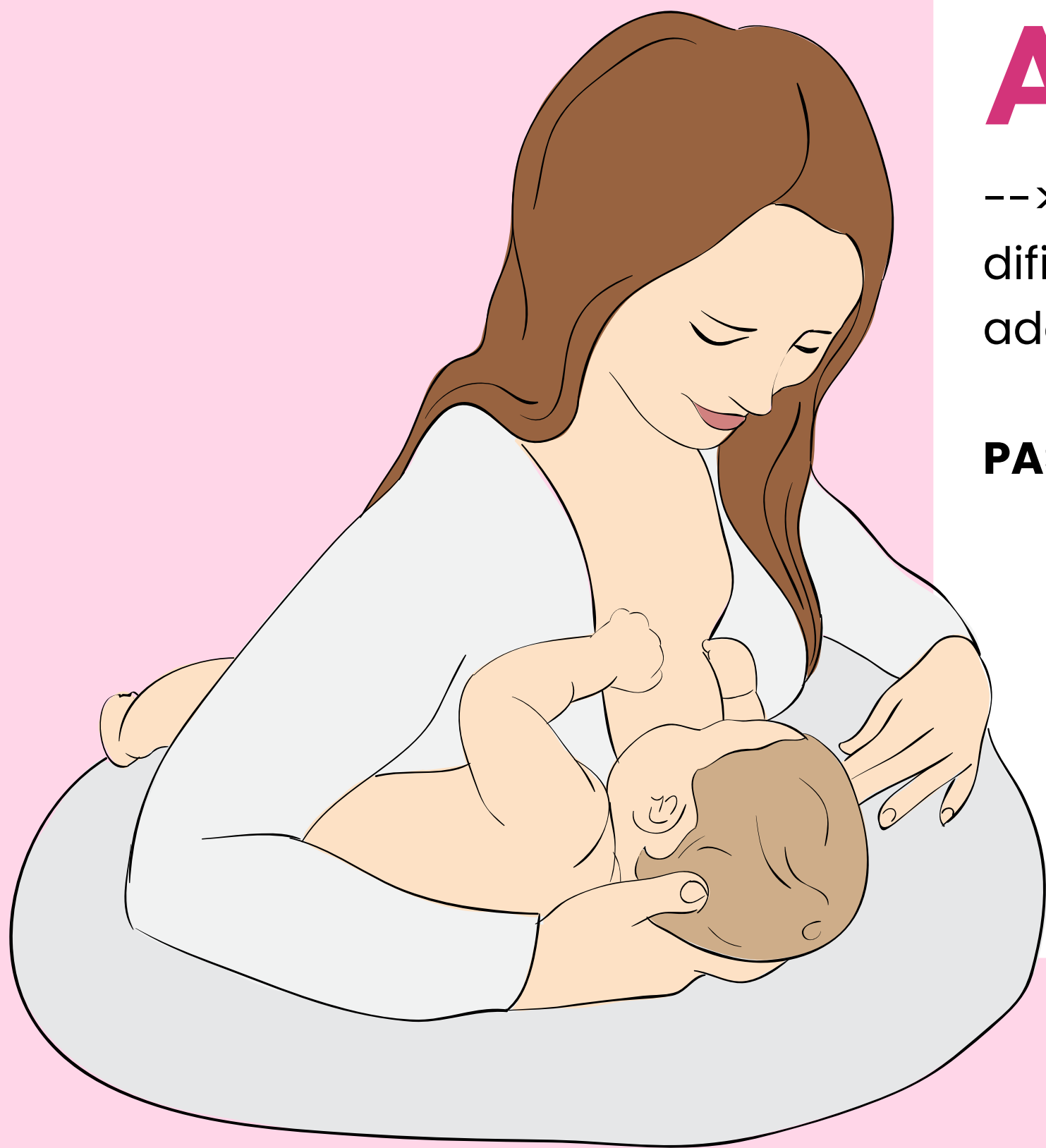

Atividade

--> A atividade tem como objetivos identificar dificuldades na amamentação e realizar orientações adequada durante a consulta de enfermagem.

PASSO A PASSO

1. Dividir a turma em 2 grupos;
2. Quem responder primeiro pontua 1,0 ponto;
3. Cada grupo terá 1 chance de responder, caso não acerte será passado a vez para o outro grupo;
4. Ao final da atividade o grupo que mais pontuar receberá um brinde.



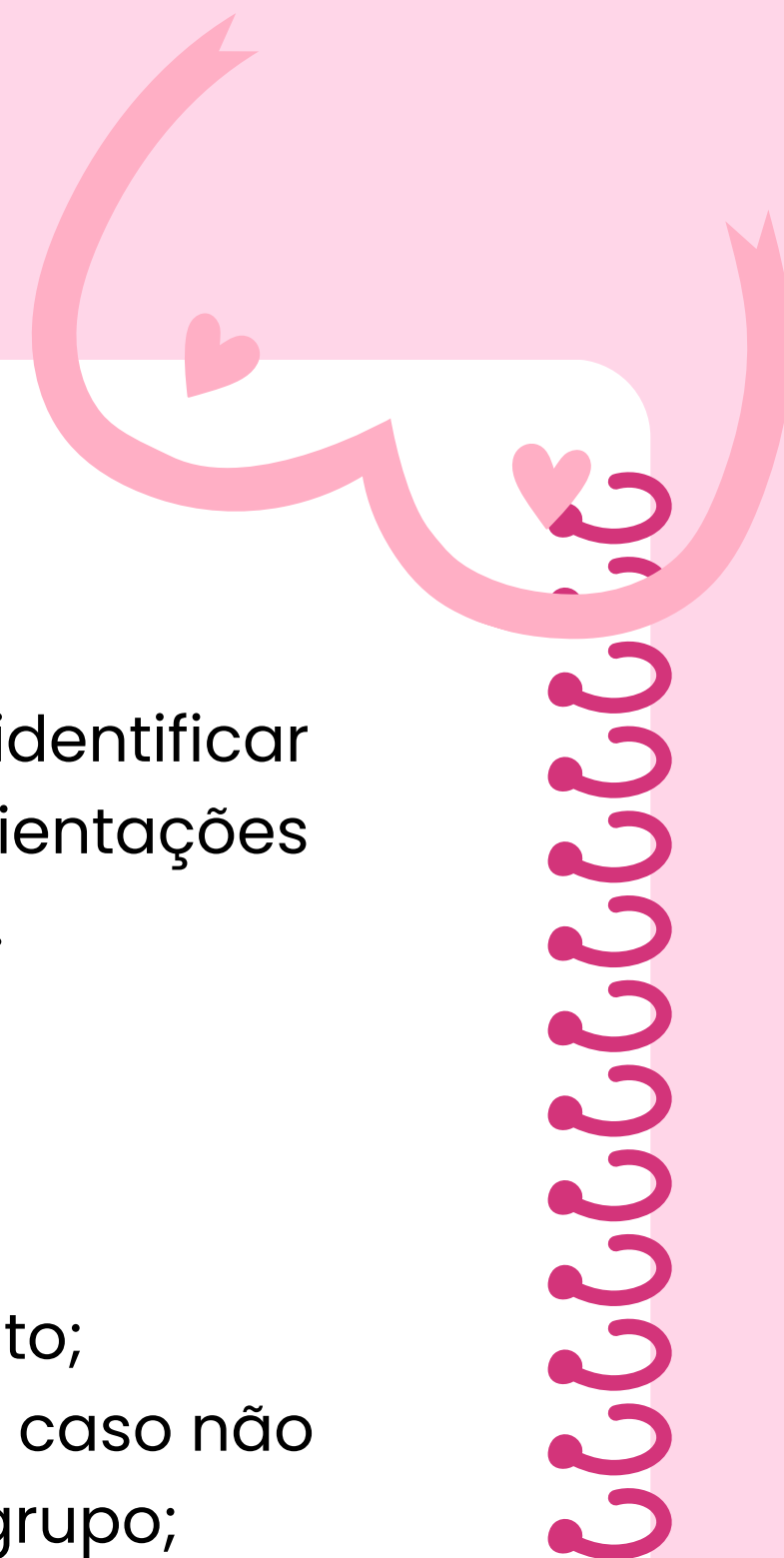

Caso 1

Maria, 26 anos, está no 4º dia pós-parto e procura a Unidade Básica de Saúde relatando dor intensa nas mamas, sensação de peso e dificuldade para o bebê pegar o peito. Ao exame, observa-se mamas endurecidas, brilhantes e dolorosas à palpação.

Pergunta:

Qual diagnóstico de enfermagem vocês dariam ?



Caso 2

Ana, 30 anos, puérpera de 20 dias, relata dor intensa e sensação de queimação nos mamilos durante e após as mamadas. Ao exame, observa-se mamilo avermelhado, brilhante e sensível ao toque. O bebê apresenta placas esbranquiçadas na cavidade oral.

Pergunta:

Qual diagnóstico de enfermagem vocês dariam ?



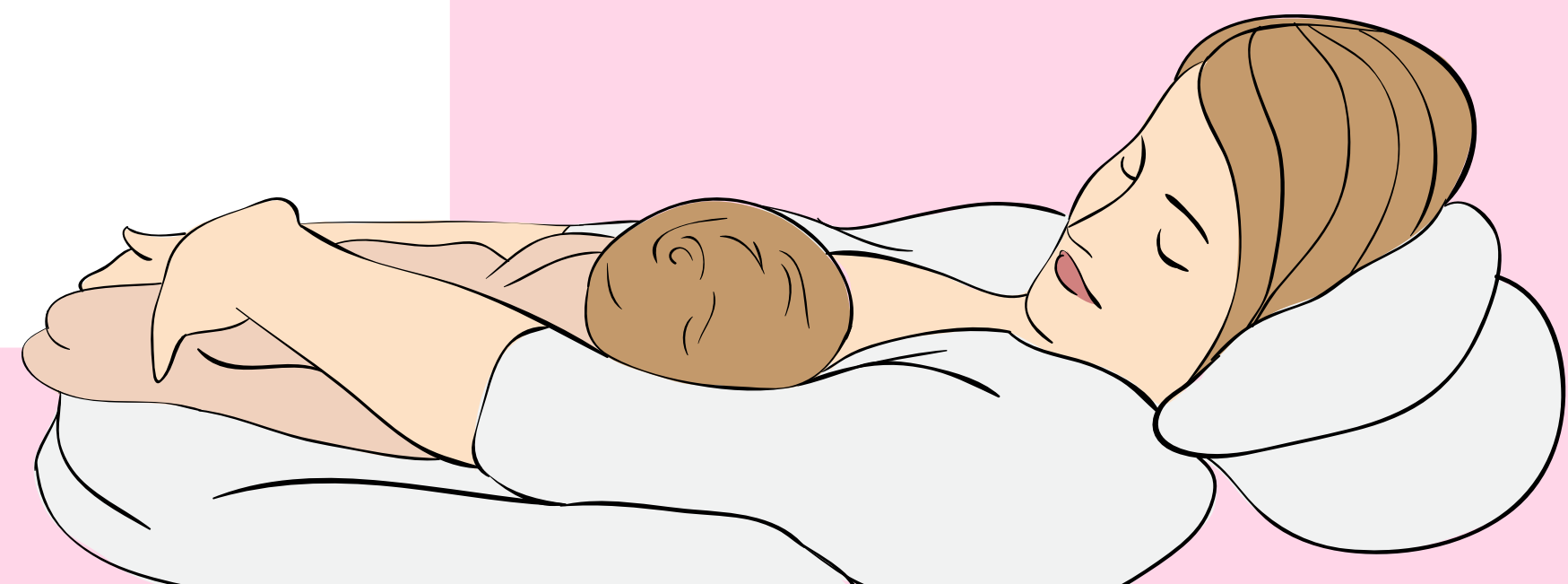

Caso 3

Juliana, 22 anos, primípara, relata que seu bebê de 5 dias chora muito durante as mamadas e parece não conseguir se alimentar adequadamente. Durante a observação da mamada, o bebê apresenta sucção fraca e não abocanha corretamente a aréola.

Pergunta:

Qual é a principal intervenção do enfermeiro neste caso ?



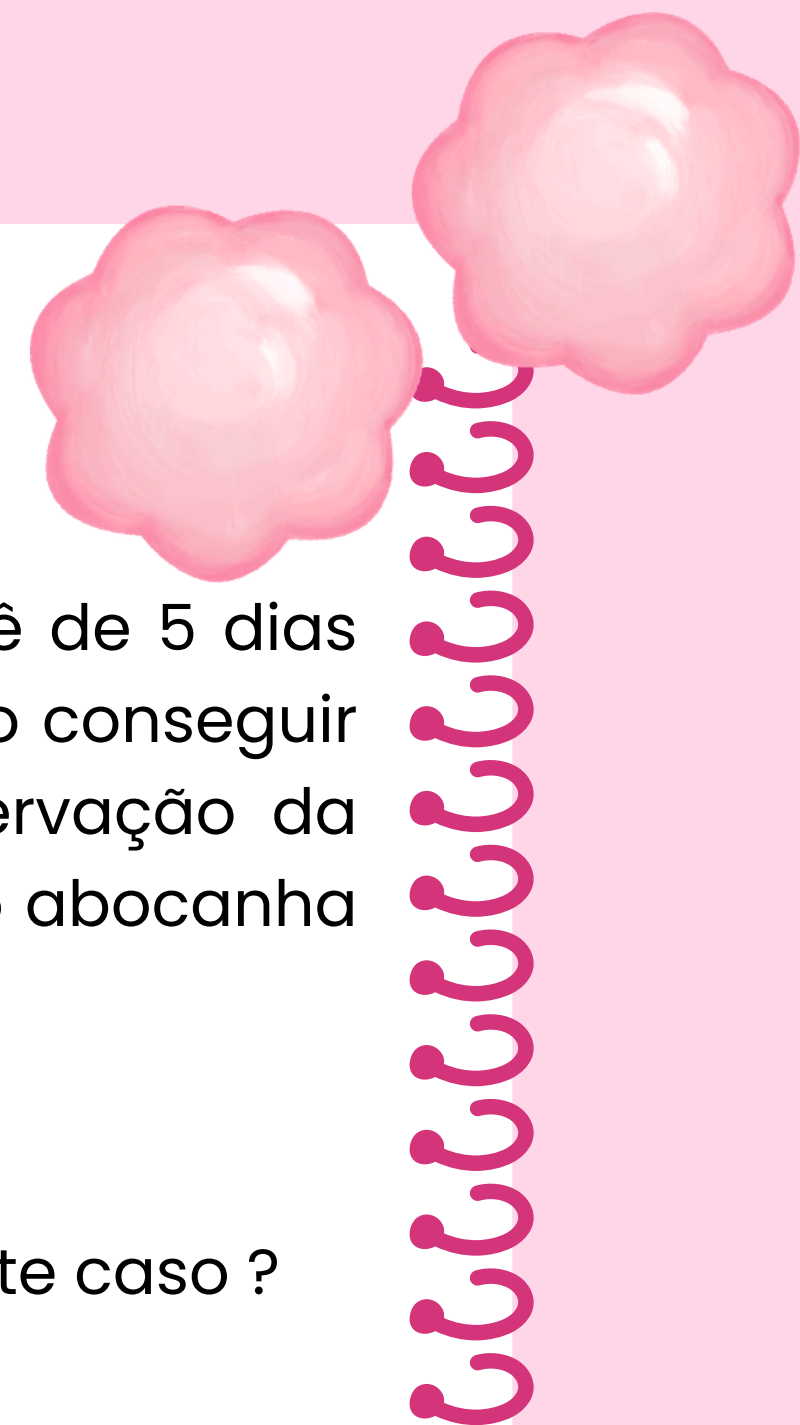

Caso 4

Carla, 28 anos, puérpera de 3 semanas, procura atendimento com queixa de dor intensa em uma das mamas, febre de 38,5 °C e mal-estar geral. Ao exame, observa-se área avermelhada, quente e dolorosa na mama direita.

Pergunta:

Qual é a principal diagnóstico de enfermagem ?





Caso 5

Patrícia, 31 anos, relata dor nas mamas e percebe que elas estão muito cheias e endurecidas. Refere que o bebê tem mamado poucas vezes ao dia e que os intervalos entre as mamadas são longos.

Pergunta:

Qual seria o diagnóstico de enfermagem ?





Caso 6

Fernanda, 24 anos, relata dificuldade para amamentar seu recém-nascido, pois o bebê não consegue manter a sucção. Durante o exame, observa-se mamilo plano e dificuldade de protrusão.

Pergunta:

Qual orientação pode facilitar a pega do bebê nessa situação?





Caso bônus

Luciana, 27 anos, puérpera de 10 dias, procura a unidade de saúde relatando dor intensa ao amamentar. Ela refere que percebeu uma rachadura no mamilo e que sente ardência durante as mamadas. Ao exame, observa-se lesão visível no mamilo, com presença de fissura e sensibilidade local.

Pergunta:

Qual é o diagnóstico de enfermagem ?

